FAD sincrona

CONGRESSO ANNUALE

AIDNID 2021

4/5 GIUGNO



AIDNID

Associazione Italiana di Diagnostica Non Invasiva in Dermatologia

www.aidnid.org

PRESIDENTE DEL CONGRESSO Elvira Moscarella

SEGRETERIA SCIENTIFICA

Giuseppe Argenziano
Caterina Longo
Marina Agozzino
Gabriella Brancaccio
Caterina Mariarosaria Giorgio
Elisabetta Fulgione
Vincenzo Piccolo
Teresa Russo





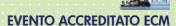

Segreteria Organizzativa www.meeter.it | segreteria@meeter.it

CONGRESSO ANNUALE AIDNID 4/5 Giugno 2021



AIDNID

Presidente Caterina Longo

Segretario Francesco Lacarrubba

> **Tesoriere** Niccolò Nami

ASSOCIAZIONE ITALIANA DI DIAGNOSTICA NON INVASIVA IN DERMATOLOGIA Past President Alessandro Di Stefani

Consiglieri

Marco Ardigò, Enzo Errichetti, Elvira Moscarella, Anna Elisa Verzì

La Dermoscopia ha rivoluzionato il mondo della dermatologia aprendo la strada all'epoca della diagnostica non invasiva. Partendo dalla diagnosi precoce delle neoplasie cutanee il suo campo si è esteso a tal punto che al giorno d'oggi il dermatoscopio è uno strumento imprescindibile della pratica quotidiana.

Il dermatologo ha riscoperto la sua passione per la morfologia, e si è riavvicinato alla dermatopatologia guardandola dal punto di vista clinico, con l'occhio al dermatoscopio e al microscopio laser confocale. Inoltre l'integrazione nella pratica quotidiana di una serie sempre crescente di metodologie per la diagnosi dermatologica ha reso ancora di più fondamentali l'osservazione attenta e la vicinanza al paziente.

Lo scopo di AIDNID, Associazione Italiana di Diagnostica Non Invasiva in Dermatologia, è promuovere la conoscenza e lo sviluppo di metodiche diagnostiche non invasive per la dermatologia.

Il Congresso Nazionale AIDNID offrirà occasione di scambio e condivisione delle esperienze coinvolgendo i "maestri", stimolando il confronto derivato dall'esperienza sul campo e dando voce alle novità emergenti.

www.aidnid.org

info@aidnid.org

#AIDNID2021





INNOVAZIONE e CONDIVISIONE

Venerdì 4 Giugno 2021

- **14.00** Saluti Presidente AIDNID e Presidente Convegno *E. Moscarella, C. Longo*
- 14.15 **POSTER** con votazione online

TAVOLA ROTONDA: IL MELANOMA

Moderatori: E. Moscarella, C. Longo, C. Cota

- **14.40** Diagnosi precoce vs over diagnosi: un equilibrio instabile *G. Argenziano*
- **14.50** Epidemia di melanoma: il punto di vista del patologo *A. Ronchi*
- 15.00 Melanoma su nevo C. Costa
- 15.10 Melanoma nodulare A. Di Stefani
- 15.20 Comunicare la diagnosi: il setting reale vs quello ideale S. Alquati
- 15.30 CAMPIONATO AIDNID 1° Parte
 Casistica interattiva E. Moscarella
- 15.45 Discussione

TAVOLA ROTONDA: NMSC

Moderatori: E. Moscarella, A. Di Stefani, M.C. Fargnoli

- **16.00** PDT vs altre terapie per le cheratosi attiniche *S. Caccavale*
- **16.10** Sottotipo, margini, recidive: piccoli trucchi in dermoscopia e microscopia confocale! *C. Longo*
- 16.20 Il punto di vista del dermo-chirurgo G. Gualdi
- **16.30** Diagnosi non invasiva e terapie alternative dei basaliomi *E. M. Procaccini*
- 16.50 Esperienza real life con i farmaci per il basalioma avanzato A. Villani
- **17.00** Esperienza real life con i farmaci per lo spinalioma avanzato *R. Giuffrida*
- 17.10 Tumori rari R. Pampena
- 17.20 Dermoscopia dei linfomi cutanei P. Vitiello
- 17.30 CAMPIONATO AIDNID 2° Parte
 Casistica interattiva NMSC G. Brancaccio
- 17.45 Discussione
- 18.00 Chiusura lavori prima giornata
- 18.00/18.15 Assemblea Soci Aidnid

Sabato 5 Giugno 2021

INFLAMMOSCOPY				
INFLAMMOSCOPY				

Moderatori: V. Piccolo, F. Lacarrubba, E. Moscarella

- 9.00 I colori in dermatologia infiammatoria F. Lacarrubba
- **9.10** Monitoraggio terapeutico nella psoriasi ed altre patologie infiammatorie *E. Errichetti*
- 9.20 Onicoscopia M. Starace
- **9.30** Dermoscopia pediatrica: i casi che mi hanno appassionato di più *B. Brunetti*
- 9.40 Demoscopia pediatrica: le infezioni cutanee O. Ametrano
- 9.50 Dermoscopia in tempo di pandemia V. Piccolo
- 10.00 CAMPIONATO AIDNID 3° Parte
 Casistica dermoscopia infiammatoria A. Verzì, M. Ardigò, N. Nami
- 10.30 Discussione

NEVI

Moderatori: G. Argenziano, P. Rubegni, E. Moscarella

- 11.00 Lesioni spitzoidi P. Broganelli
- 11.10 Lesioni blu G. Pellacani
- 11.20 Nevi speciali: dermoscopia e microscopia confocale S. Guida
- **11.30** Monitoraggio demoscopico digitale e total body photography: criteri per la scelta del paziente *T. Russo*
- **11.40** Monitoraggio demoscopico digitale: criteri per la scelta delle lesioni *S. Borsari*
- 11.50 Teledermoscopia in tempo di pandemia L. Tognetti
- 12.00 Dermoscopia ad alta risoluzione E. Cinotti
- 12.10 Line-field confocal optical coherence tomography M. Suppa
- 12.20 Discussione
- 12.30 Premiazione CAMPIONATO AIDNID
 Premiazione MIGLIOR POSTER
 Premio "Paolo Carli"
- 13.00 Conclusioni

Poster

1. Bruno Brunetti

MAPPINGUP: UNO STRUMENTO PER IMPLEMENTARE L'AUTOESAME DELLA PELLE

2. Edoardo Cammarata

UTILITÀ DEL TRICOGRAMMA COME METODO NON INVASIVO DELLA DIAGNOSI DELLA SINDROME ITTIOSI-PREMATURITÀ

3. Edoardo Cammarata

RUOLO DELLA DERMOSCOPIA NELLA DIAGNOSI DELLA CHERATODERMIA SPINULOSA IN PAZIENTI ONCOLOGICI: DESCRIZIONE DI DUE CASI E REVISIONE DELLA LETTERATURA

4. Giulio Cortonesi

RCM PER LO STUDIO DELLA PATOLOGIA NEOPLASTICA CUTANEA: ANALISI DI 22 MESI DI ACQUISIZIONI A SIENA

5. Angela Filoni

LIGHT BROWN STRUCTURELESS AREAS AS PREDICTOR OF MELANOMA IN SITU

6. Vincenzo Greco

PATTERN DERMOSCOPICI NEI NERVI DERMICI

7. Vincenzo Greco

COME MIGLIORARE LA DIAGNOSI DERMOSCOPICA DI SCABBIA

8. Vincenzo Greco

DERMOSCOPIA DELLE LESIONI SIMIL GELONI NELL'INFEZIONI DA COVID 19

Vincenzo Greco

MELANOMA NEVO ASSOCIATO E L'IMPORTANZA DELLA COMPONENTE NEVICA

10. Vincenzo Greco

LICHEN PLANUS ATROFICO ANULARE: L'UTILITÀ DELLA DERMOSCOPIA NELLA DEFINIZIONE DIAGNOSTICA DI UNA RARA FORMA DI LICHEN

11. Vincenzo Greco

DERMOSCOPIA DEL RETICOLOISTIOCITOMA IN SEDE ATIPICA

12. Giuliana Caruso

LINE-FIELD CONFOCAL OPTICAL COHERENCE TOMOGRAPHY: UTILITÀ IN ALCUNE PATOLOGIE CUTANEE DI TIPO INFETTIVO

13. Michela Lai

LA MICROSCOPIA LASER CONFOCALE NELLA VALUTAZIONE DELLE VARIANTI ISTOLOGICHE RARE DI MELANOMA CUTANEO

14. Sara Mazzilli / Terenzio Cosio

CHERATOSI LICHENOIDE: UNA TRAPPOLA CLINICA SENZA SEGRETI CON LA TERAPIA LASER CONFOCALE

CONGRESSO ANNUALE AIDNID 4/5 Giugno 2021

Poster

15. Sara Mazzilli / Terenzio Cosio

DERMOSCOPIA E MICROSCOPIA LASER CONFOCALE NELLA DIAGNOSI E NEL MANAGEMENT TERAPEUTICO DEL CARNINOMA SQUAMO CELLULARE PERIUNGUEALE

16. Luca Provvidenziale

CARCINOMA DI MERKEL: ASPETTI MORFOLOGICI PER LA DIAGNOSI NON INVASIVA

17. Federica Scarfì

ANALISI DI LESIONI PIGMENTATE DEL VOLTO CON L'USO DI FLUORESCENCE-ADVANCED-VIDEODERMATOSCOPY (FAV) CON INDIVIDUAZIONE DI NOMENCLATURA DEDICATA

18. Camila Scharf Pinto

MELANOCYTIC OR NOT: DERMOSCOPY AND REFLECTANCE CONFOCAL MICROSCOPY FOR DIFFICULT TO DIAGNOSE LESIONS. A RETROSPECTIVE MORPHOLOGICAL STUDY

19. Paolo Tranchini

DERMOSCOPIA DI UN PILOMATRICOMA SIMULANTE UN LINFOMA CUTANEO DI TIPO B

20. Luciana Trane

FLUORESCENCE ADVANCED VIDEODERMATOSCOPY PER UNA DIAGNOSI RAPIDA E SICURA DELLA SCABBIA DALLA DIFFICILE INTERPRETAZIONE CLINICA

INNOVAZIONE & CONDIVISIONE

Con il contributo non condizionante di

Gold Sponsor



GALDERMA







Silver Sponsor











Bronze Sponsor

Si ringraziano

- Biodue Bionike Cieffe Derma Eucare -
- Fotofinder Italia GD Italia HNBCeutical/Sikelia Insiderma -
 - LFM L'Oreal Italia Moleco Laboratoires Tre T Medical -- Unifarco - Valetudo -





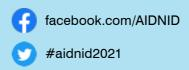

ISCRIZIONI	ENTRO 31 Marzo 2021	DOPO 31 Marzo 2021
Quota	€ 200,00 + IVA	€ 250,00 + IVA
Quota Specializzandi	€ 100,00 + IVA	€ 150,00 + IVA

La quota di iscrizione comprende: ammissione alle sedute scientifiche, attestato di partecipazione, iscrizione all'Associazione AIDNID 2021.

Per info iscrizioni inviare una e-mail a: segreteria@meeter.it

Le quote di iscrizione al Congresso devono essere versate tramite bonifico a:

UNICREDIT BANCA IBAN **IT 62 G 0200805055000400798669** Intestazione: MEETER CONGRESSI SRL

Nella causale indicare il nominativo dell'iscritto.



Segreteria Organizzativa

Tel. 06 33680034 | segreteria@meeter.it | www.meeter.it